

## TANINIZ NEDİR?

### Olgu 4

Yaklaşık 25 gün önce öksürük ve nefes darlığı yakınmaları ile Göğüs Hastalıkları Polikliniğine başvuran 42 yaşında erkek hastaya tedavisi düzenlenmiş. Hastanın 15 gün önce diş çekimi sonrasında gelişen sağ yüz yarısında şişlik ve ağrı nedeniyle başvurduğu hekim tarafından Klindamisin tedavisine alındığı ve tedavinin başlangıcından iki gün sonra gelişen solunum sıkıntısı, genel durumda bozulma ortaya çıkması üzerine bir hastanenin acil servisine başvurduğu öğrenildi. Hastanın ayrıntılı fizik bakışı ve laboratuvar incelemeleri sonucunda mevcut klinik bulguların yanında

metabolik asidoz ve hiperglisemi bulunması üzerine Yoğun Bakım Ünitesinde tedavi altına alınmış. Yapılan klinik ve laboratuvar bulgularına ek olarak radyolojik incelemeler sonrasında saptanan sinüzit bulguları nedeniyle Endoskopik Sinüs Cerrahisi için hastanemize sevk edilmiş. Genel durumunun ciddiyeti nedeniyle Anestezi Yoğun Bakım Ünitesine entübe olarak yatırıldı. Hastanemizdeki Paranasal Sinüs ve Maksillofasiyal BT (Resim 1. a-c., Resim 2. a-d.) ve iki gün sonra beyin BT ile Beyin Difüzyon MR incelemeleri (Resim 3. a-d.) yapıldı.



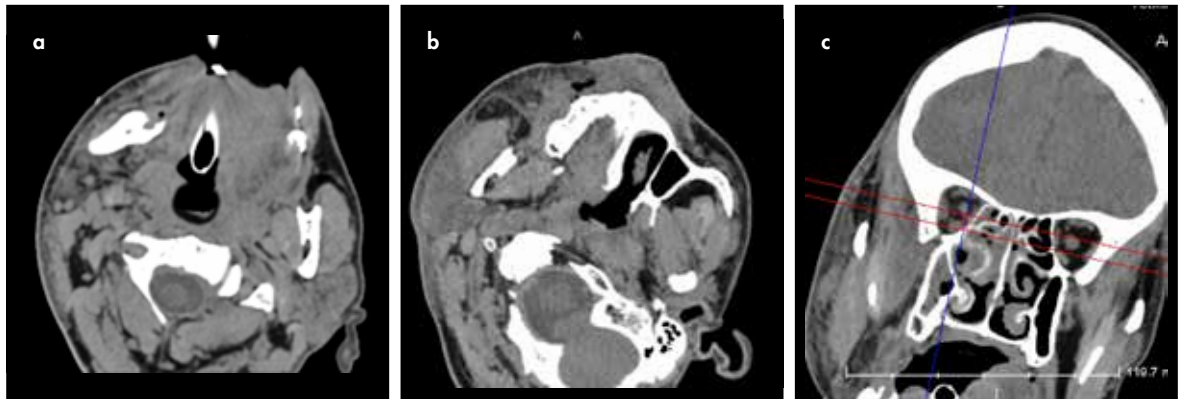

**Resim 1 a-c.** aksiyal ve c. koronal düzlemde BT incelemeleri

Celal Bayar Üniversitesi,  
Radyoloji Anabilim Dalı,  
Manisa, Türkiye

Sorumlu Yazar:  
Yüksel Pabuşçu

E-posta:  
pabusc@ gmail.com

©Telif Hakkı 2017 Türk Radyoloji  
Derneği - Makale metnine www.  
turkradyolojidergisi.org web  
sayfasından ulaşılabilir.

©Copyright 2017 by Turkish Society  
of Radiology - Available online at  
www.turkradyolojidergisi.org



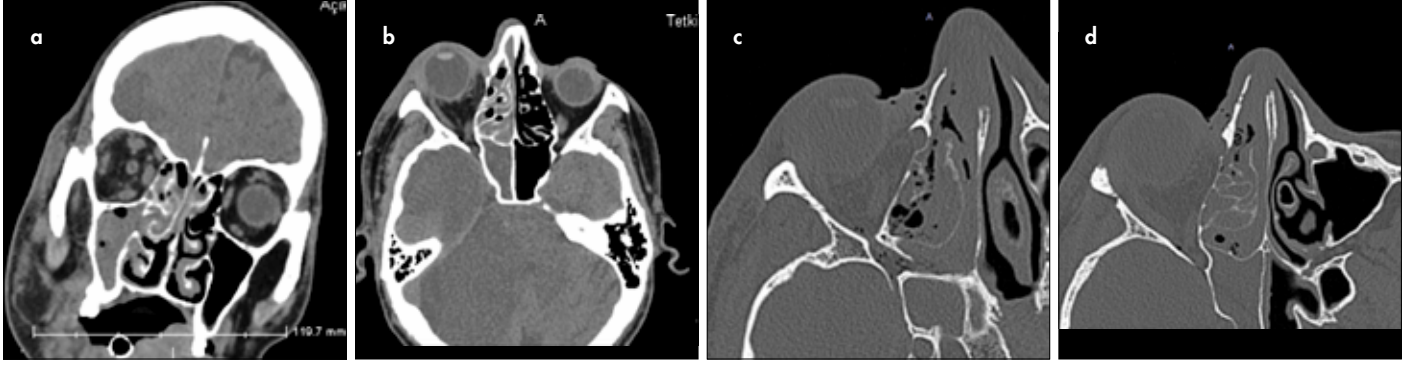

**Resim 2. a-d.** (a) İki gün sonra, (b) Koronal, (c) aksiyal maksillofasiyal, (d) aksiyal paranasal sinüs BT görüntüleri



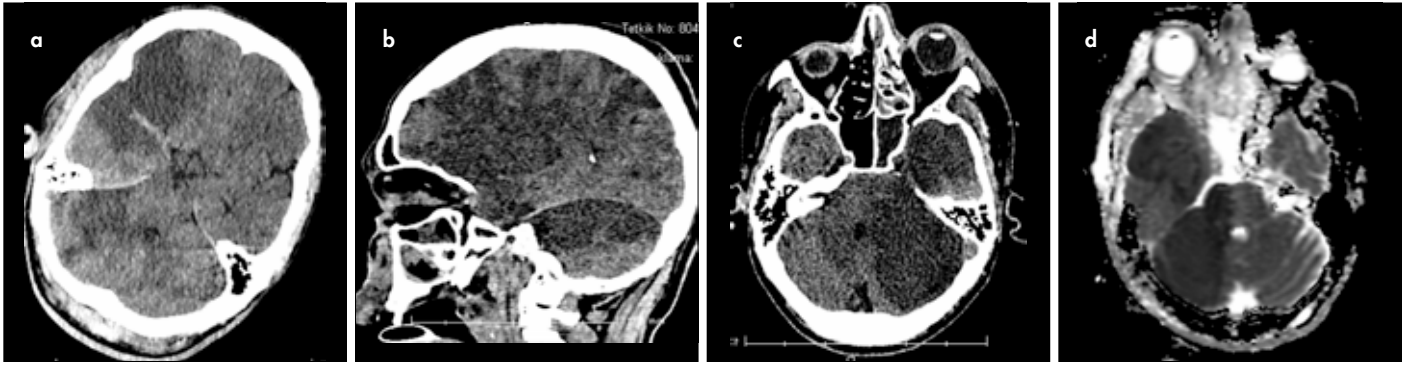

**Resim 3. a-d.** (a) MİP, (b) sagittal, (c) aksiyal BT ve (d) diffüzyon ağırlıklı MR incelemenin ADC görüntüleri